Das Handgelenk



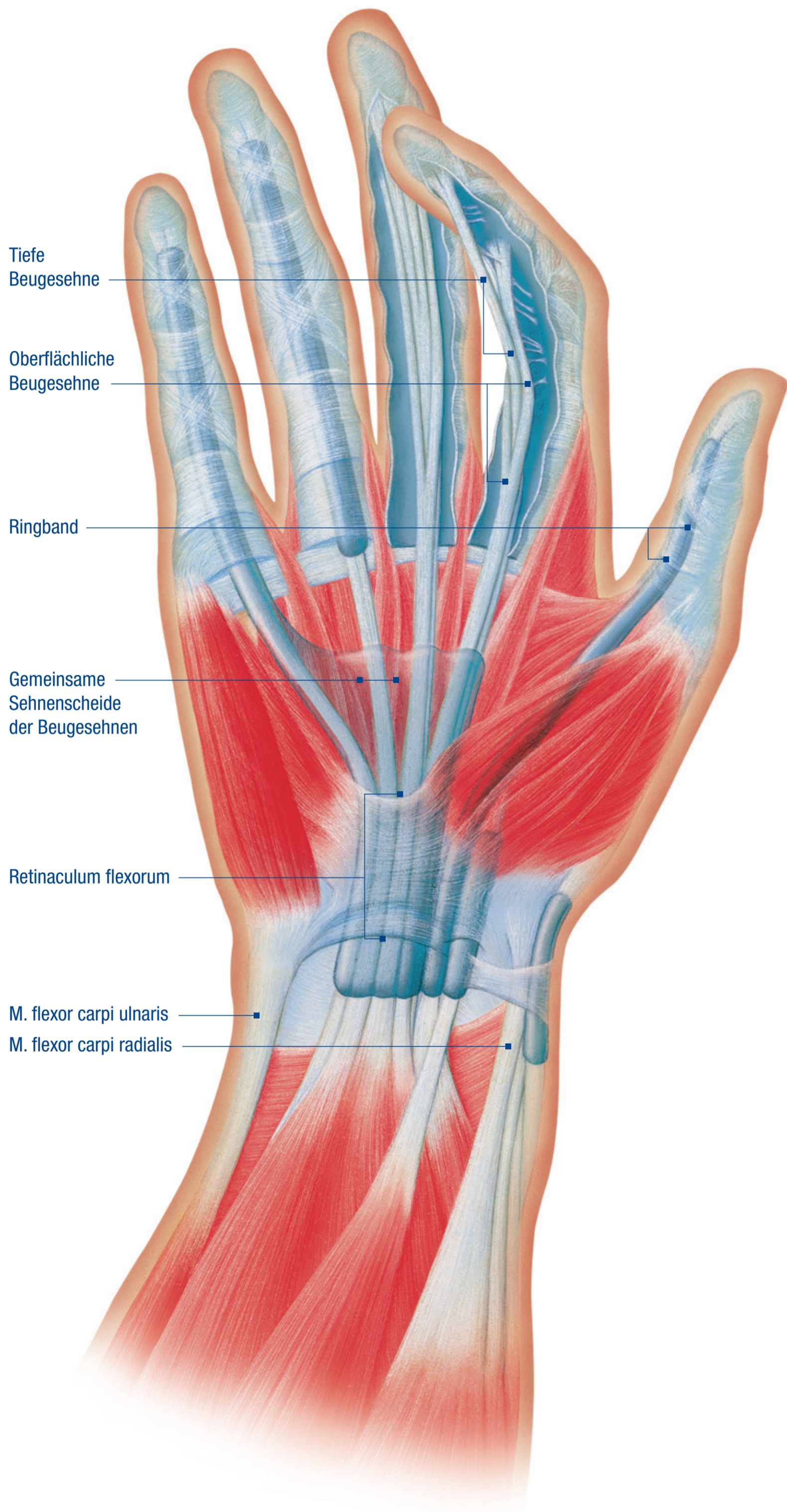

Hand- und Fingerknochen der linken Hand (Ansicht von palmar)



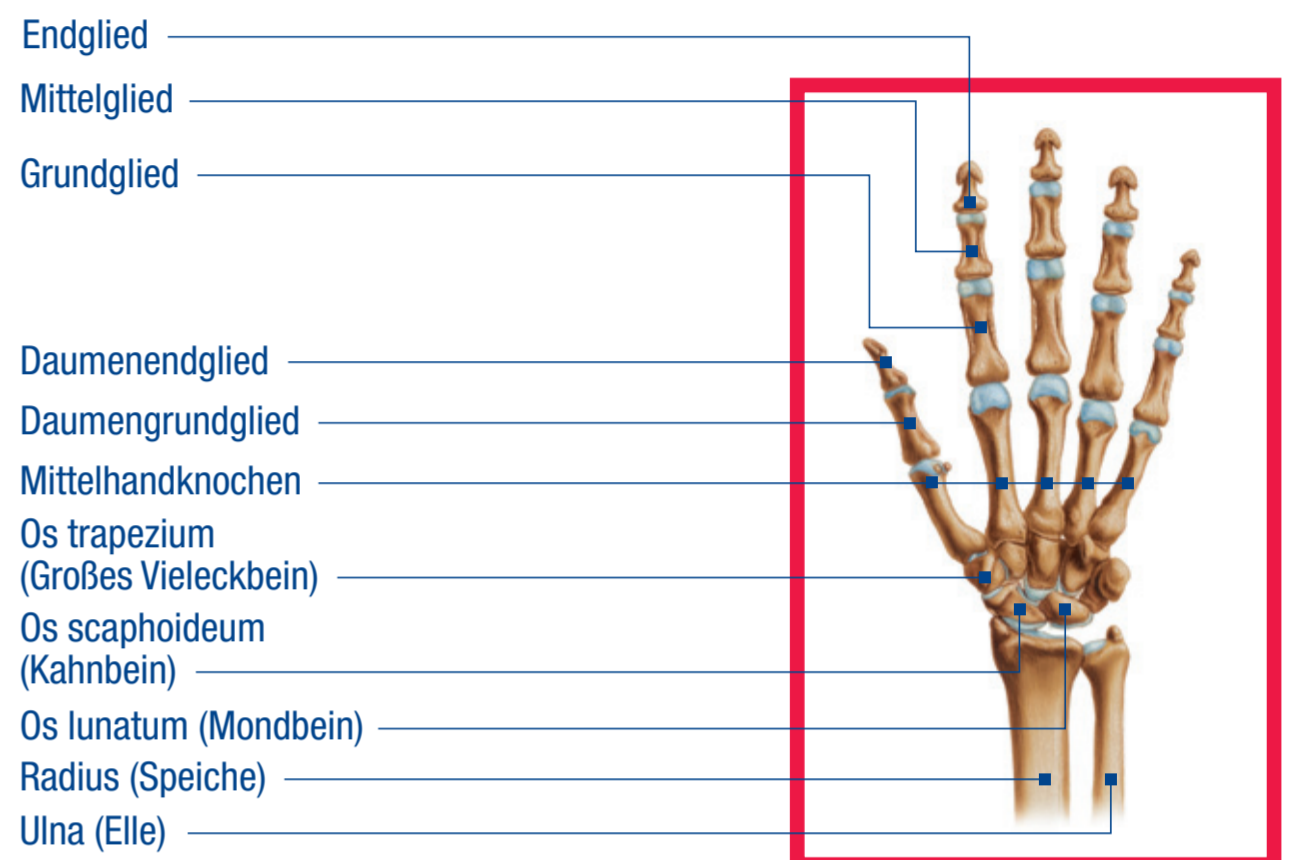

Sehnen der rechten Handwurzel (Ansicht von dorsal)



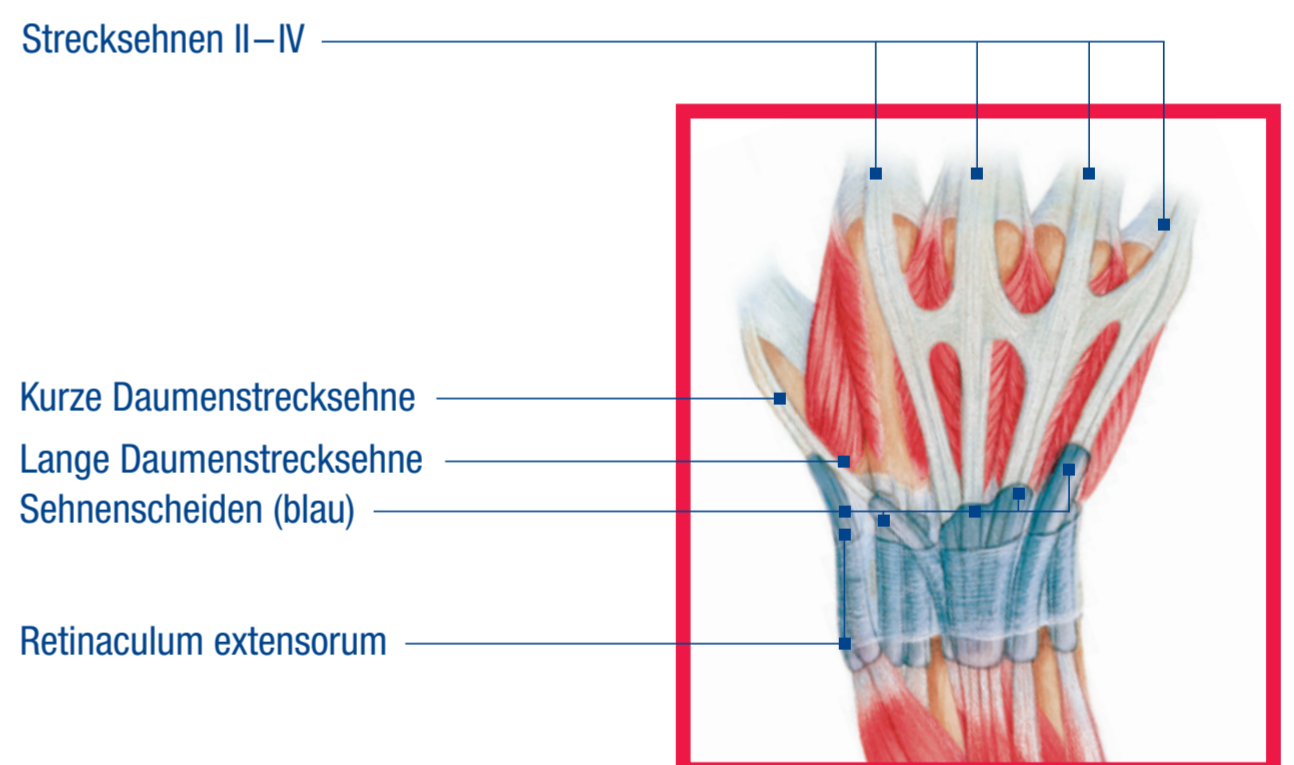

Querschnitt durch die Handwurzel

